

Exzellente dentale Ästhetik



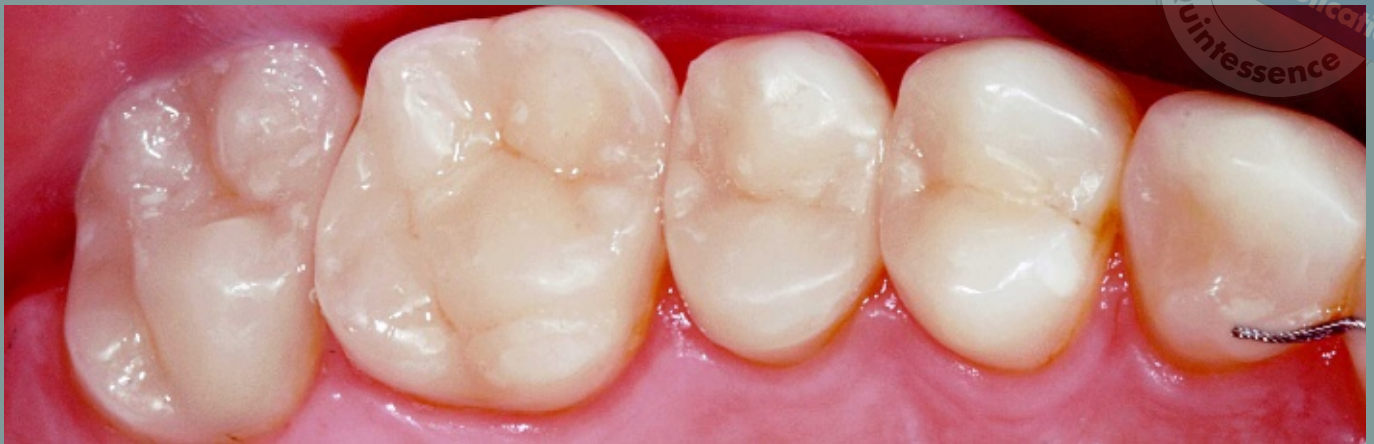

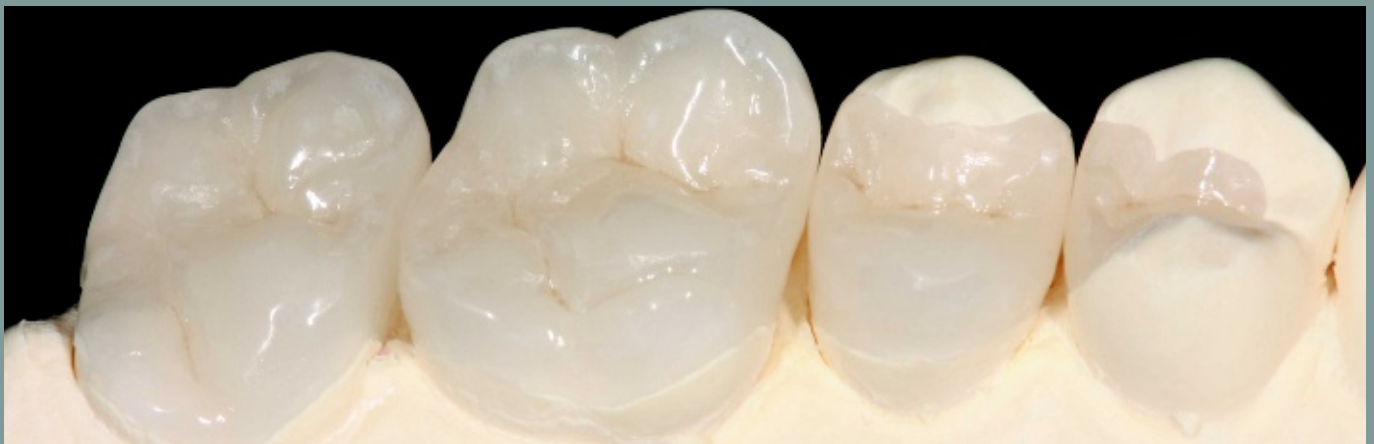

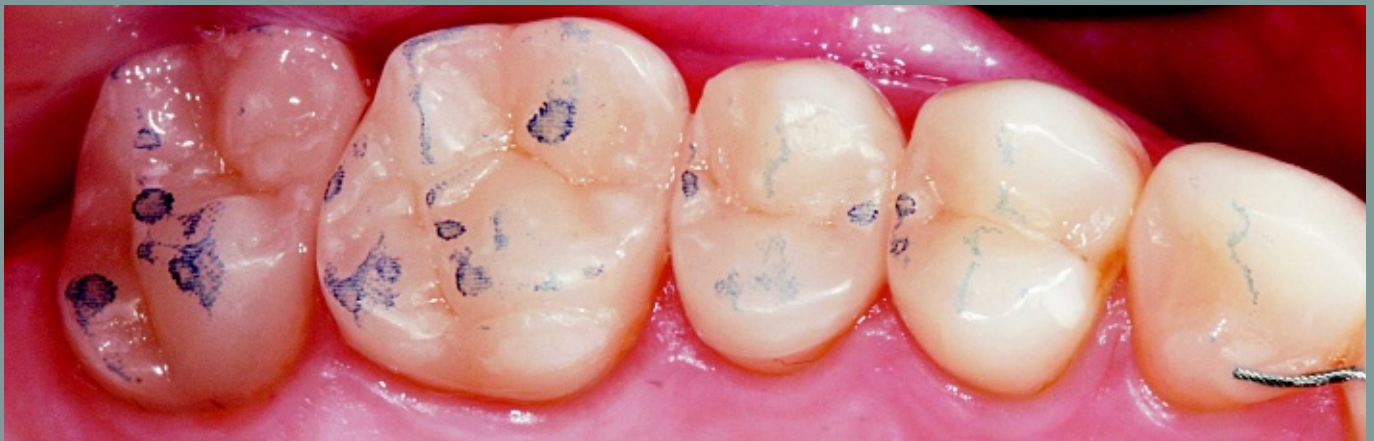

Patient:
Wiederherstellung
von Ästhetik und
Funktion

Behandler:
Dr. Jan Hajtó
Weinstraße 4
80333 München
E-Mail:
hajto@biodentis.com

**Zahntechnische
Ausführung:**
Uwe Gehringer
Frauenstraße 11
80469 München
E-Mail:
gehringeruwe
@hotmail.com



Exzellente dentale Ästhetik



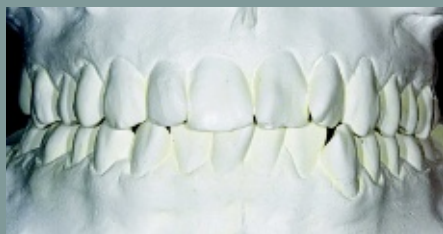

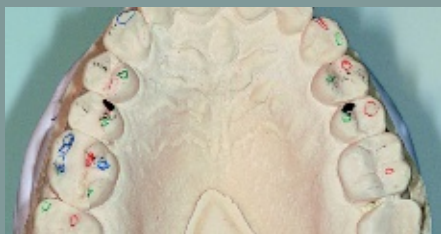

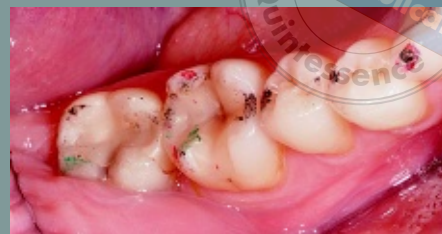

Problematik: Die Patientin wünschte eine Korrektur der unregelmäßigen Frontzahnssituation. Da hierfür primär Zahnfehlstellungen ursächlich waren, wurde eine Kfo-Behandlung durchgeführt. Eine insuffiziente statische Okklusion und dynamische Störkontakte der Molaren machten eine Neuversorgung aller Seitenzahnquadranten notwendig.



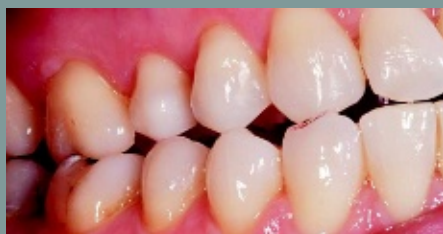

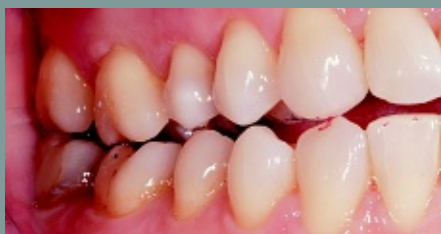

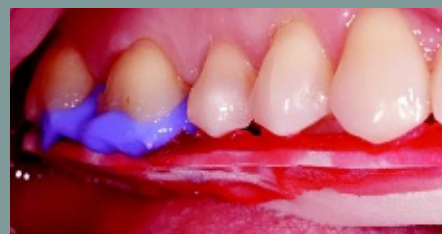

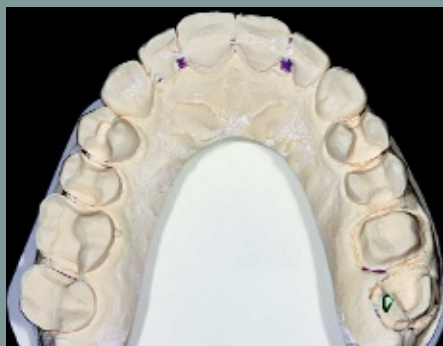

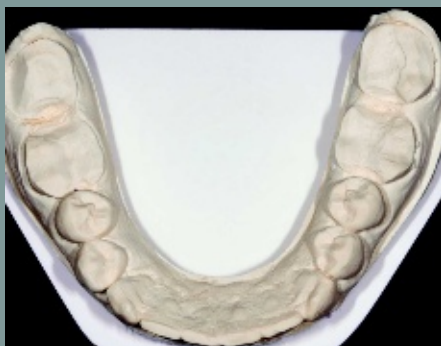

Lösung: Nach Schienenvorbehandlung, Modellanalyse, Axiografie und Artikulatorregistrar wurden die behandlungsbedürftigen Zähne mittels adhäsiver Vollkeramikrestorationen (Presskeramik: Creation CP, Creation, Amann Girrbach, Pforzheim) versorgt. Die Eckzahnführung wurde im Oberkiefer mit direkten Eckzahnaufbauten aus Komposit, im Unterkiefer mit additional Veneers in Platinfolientechnik hergestellt. Die überkronten Zähne 26 und 27 wurden mit einer zirkoniumdioxidbasierten (26) und mit einer Metallkeramik-Krone (27, Endo) versorgt.

